



global.anato.cl

CODE:4rAgce00001

Cartílagos laríngeos del equino (*Cartilagines laryngis*)

Autor: Horacio Mouguelar. Docente de Anatomía Veterinaria
Facultad de Agronomía y Veterinaria.
Universidad Nacional de Río Cuarto, Córdoba, Argentina.

Año: 2009

Idioma: Español

Cartílagos laríngeos del equino (*Cartilagine laryngis*)

• Técnica anatómica: glicerinado

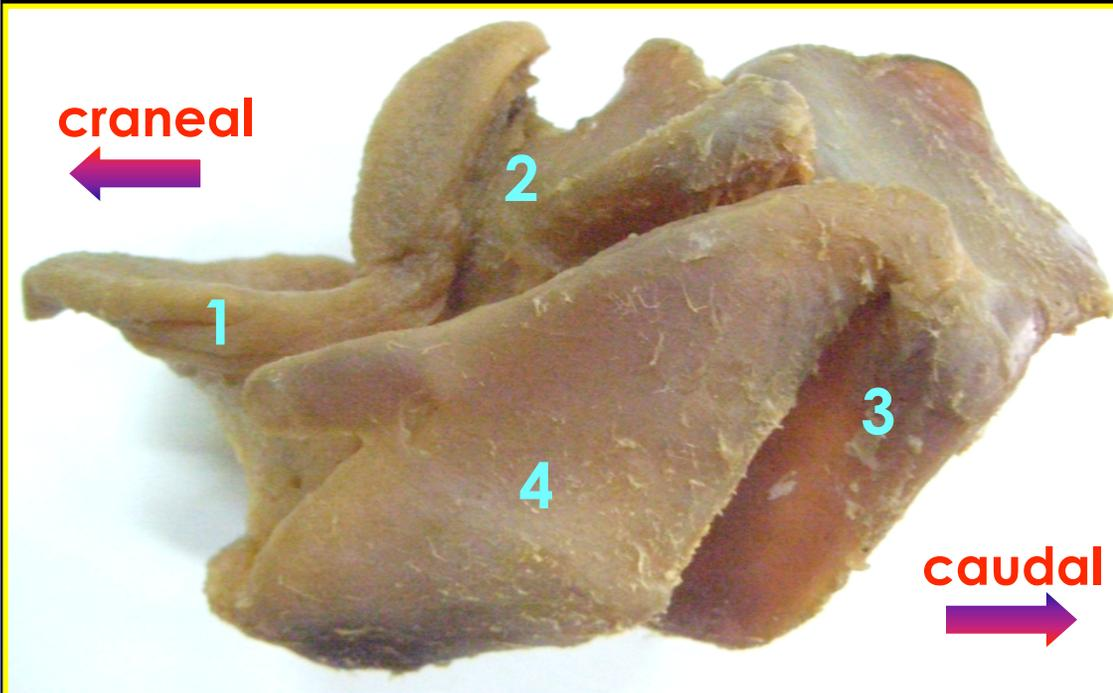

1. Cartílago epiglotis.
2. Cartílago aritenoides.
3. Cartílago cricoides.
4. Cartílago tiroides.

Vista lateral izquierda

Cartílagos laríngeos del equino (*Cartilagine laryngis*)

• Técnica anatómica: glicerinado



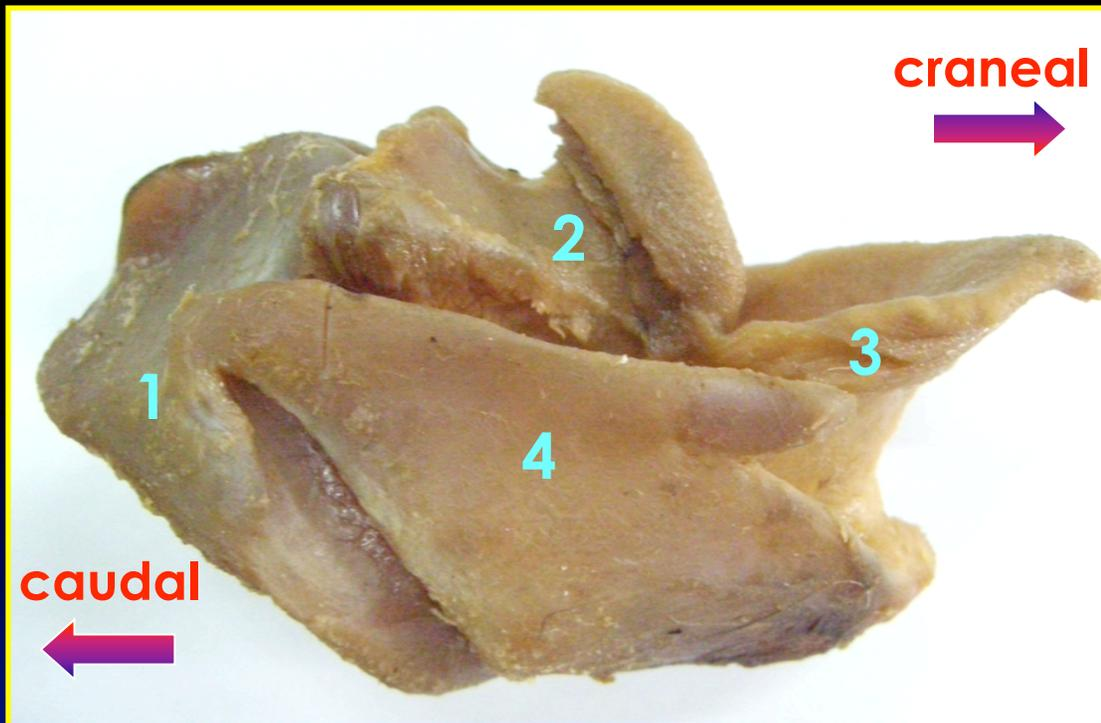

1. Cartílago cricoides.
2. Cartílago aritenoides.
3. Cartílago epiglotis.
4. Cartílago tiroides.

Vista lateral derecha

Cartílagos laríngeos del equino
(Cartilagineae laryngis)



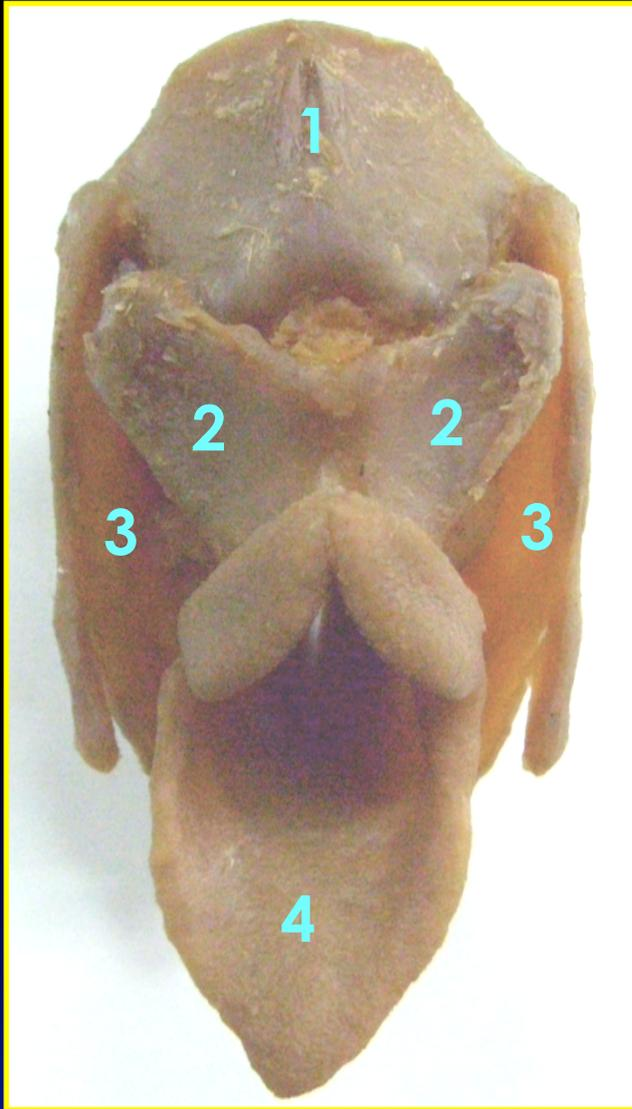

1. Cartílago cricoides.
2. Cartílago aritenoides.
3. Cartílago tiroides.
4. Cartílago epiglotis.

Vista dorsal

Cartílagos laríngeos del equino
(Cartilagine laryngis)

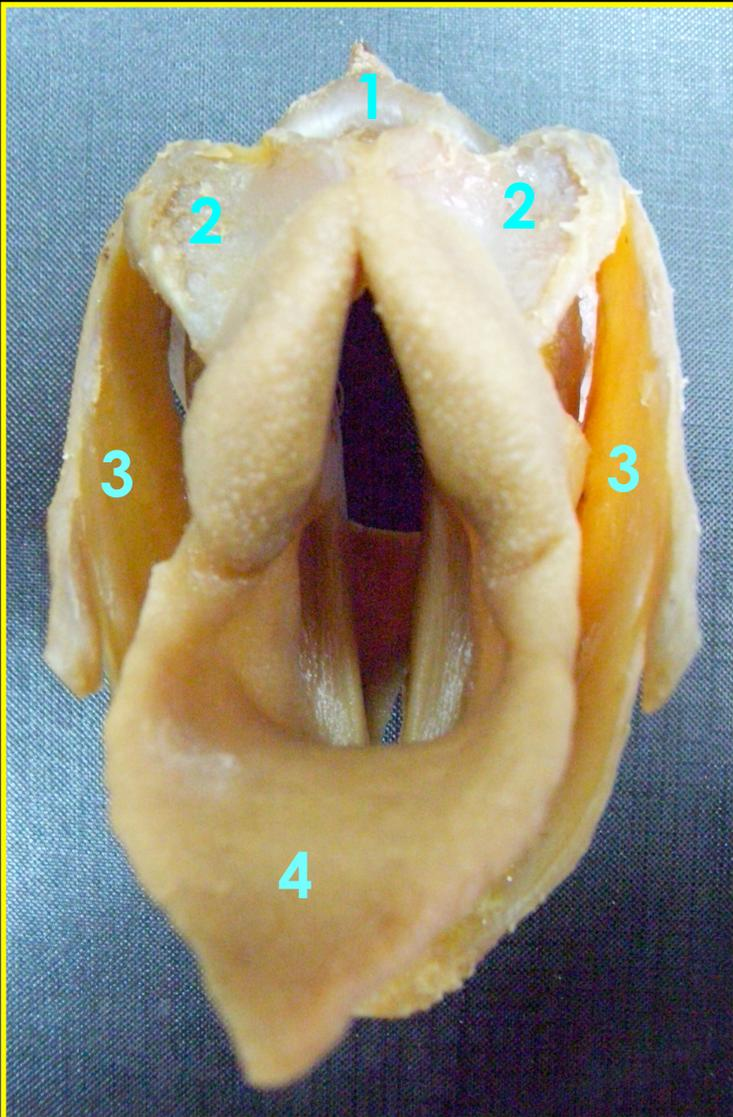

1. Cartílago cricoides.
2. Cartílago aritenoides.
3. Cartílago tiroides.
4. Cartílago epiglotis.

Vista rostral

Cartílagos laríngeos del equino
(*Cartilagine laryngis*)

Cartílago epiglotis



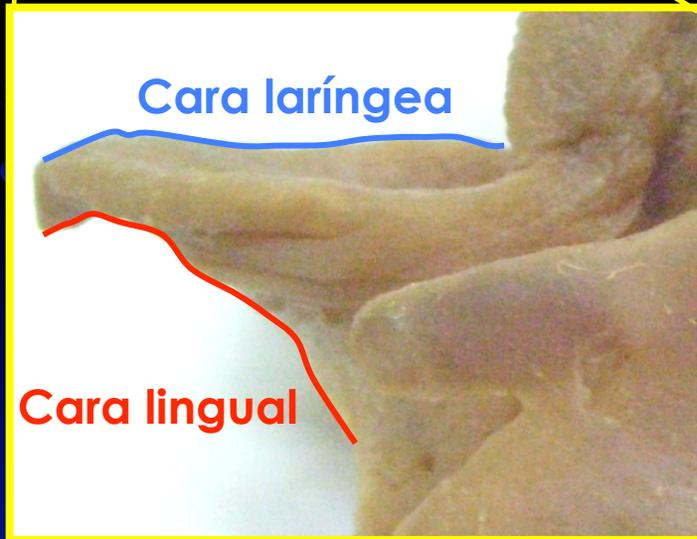

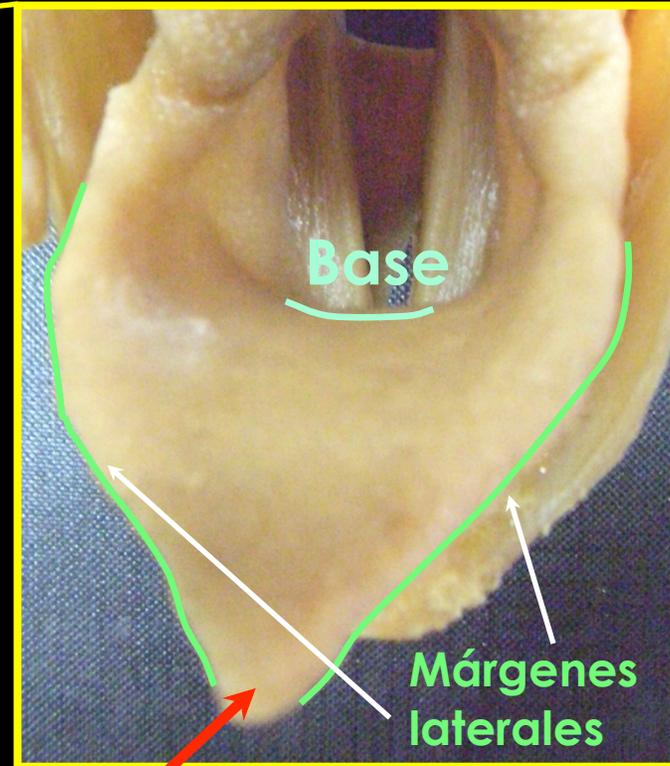

Ápex

Cartílagos laríngeos del equino
(*Cartilagine laryngis*)

Cartílago aritenoides



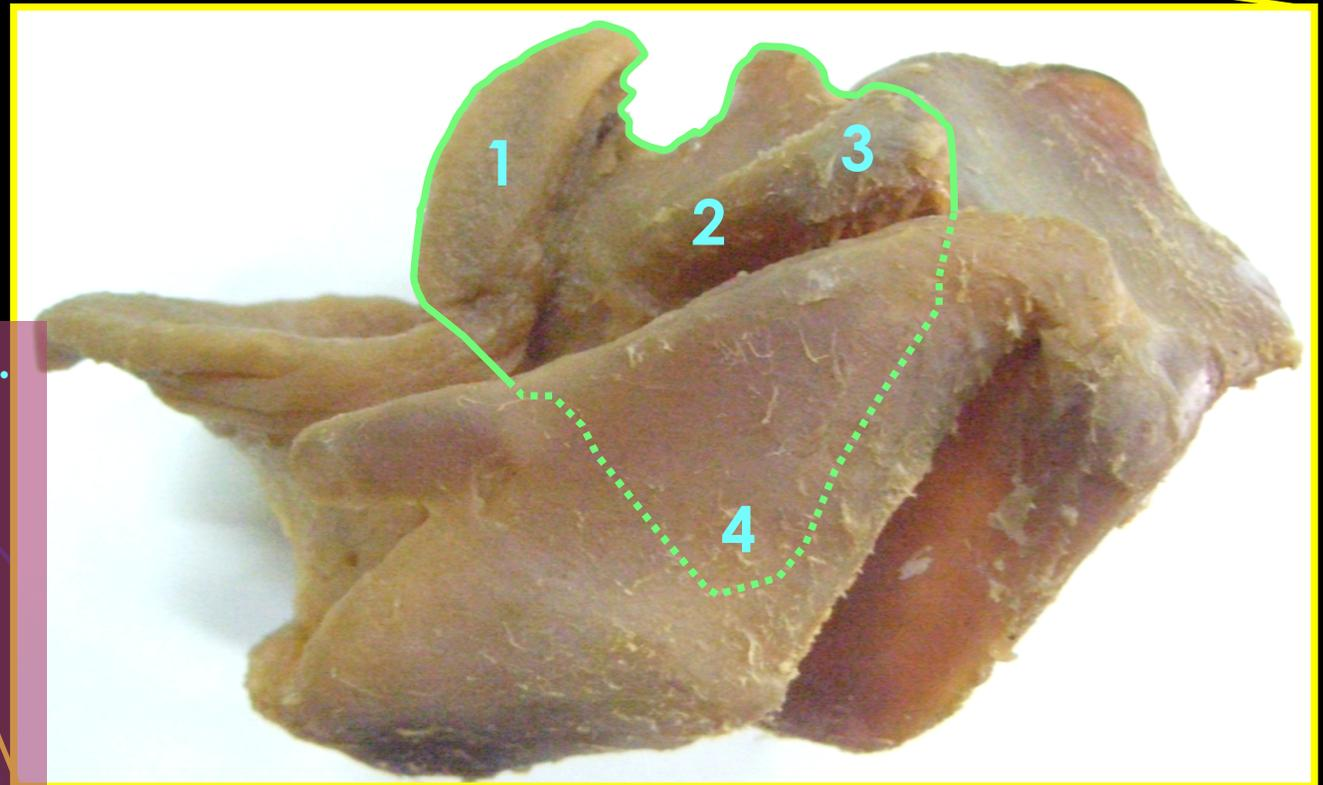

1. Proceso corniculado.
2. Cresta arqueada.
3. Proceso muscular.
4. Proceso vocal (no es visible en esta imagen)

Cartílagos laríngeos del equino
(*Cartilagine laryngis*)

Cartílagos aritenoides (derecho e izquierdo)



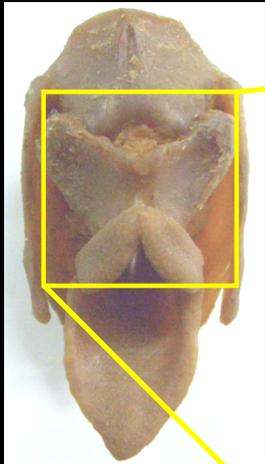

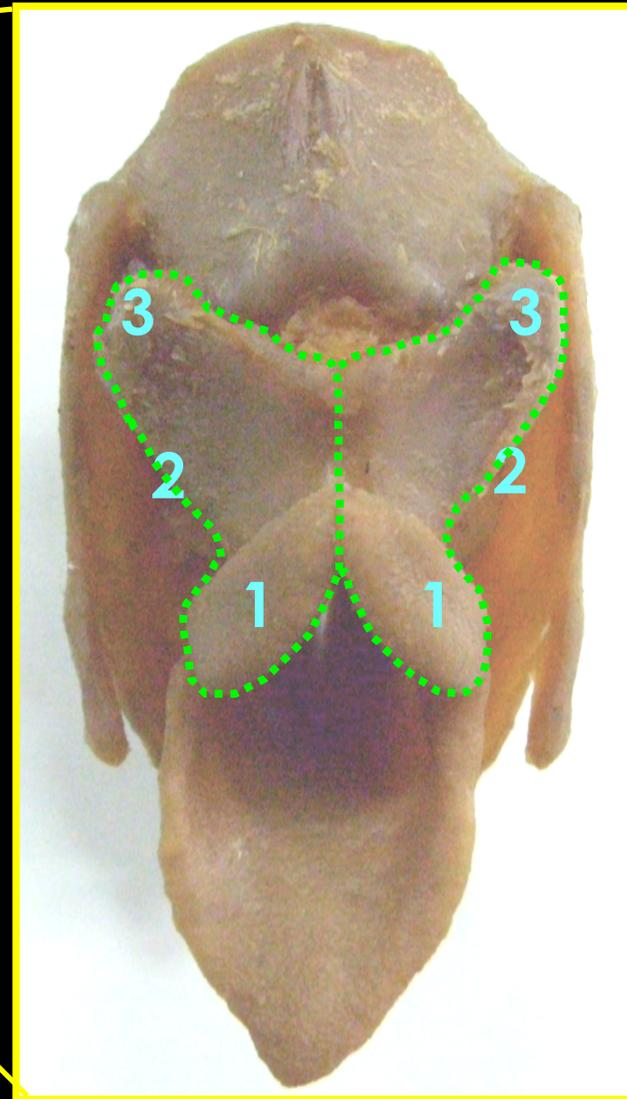

1. Proceso corniculada.

2. Cresta arqueada.

3. Proceso muscular.

Vista dorsal

Cartílagos laríngeos del equino
(Cartilagineae laryngis)

Cartílago tiroides

Vista lateral derecha



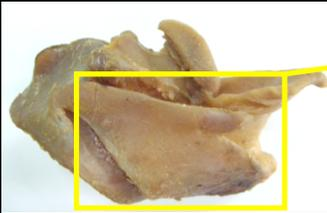

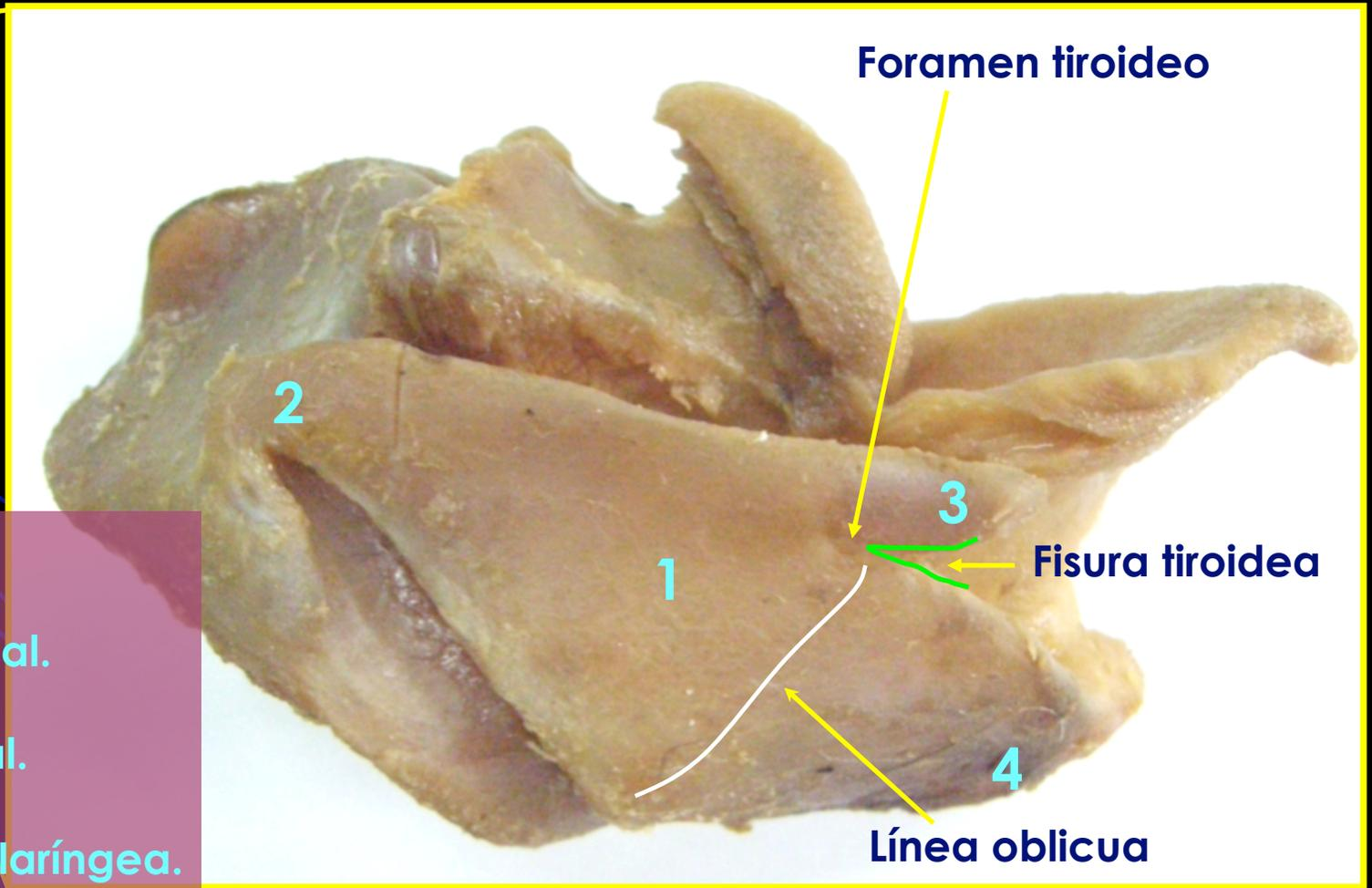

1. Lámina.

2. Cuerno caudal.

3. Cuerno rostral.

4. Prominencia laríngea.

Cartílagos laríngeos del equino
(Cartilagineae laryngis)

Cartílago tiroides



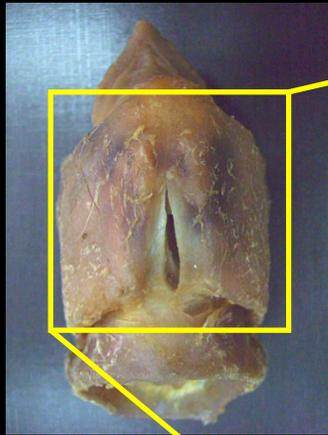

Vista ventral

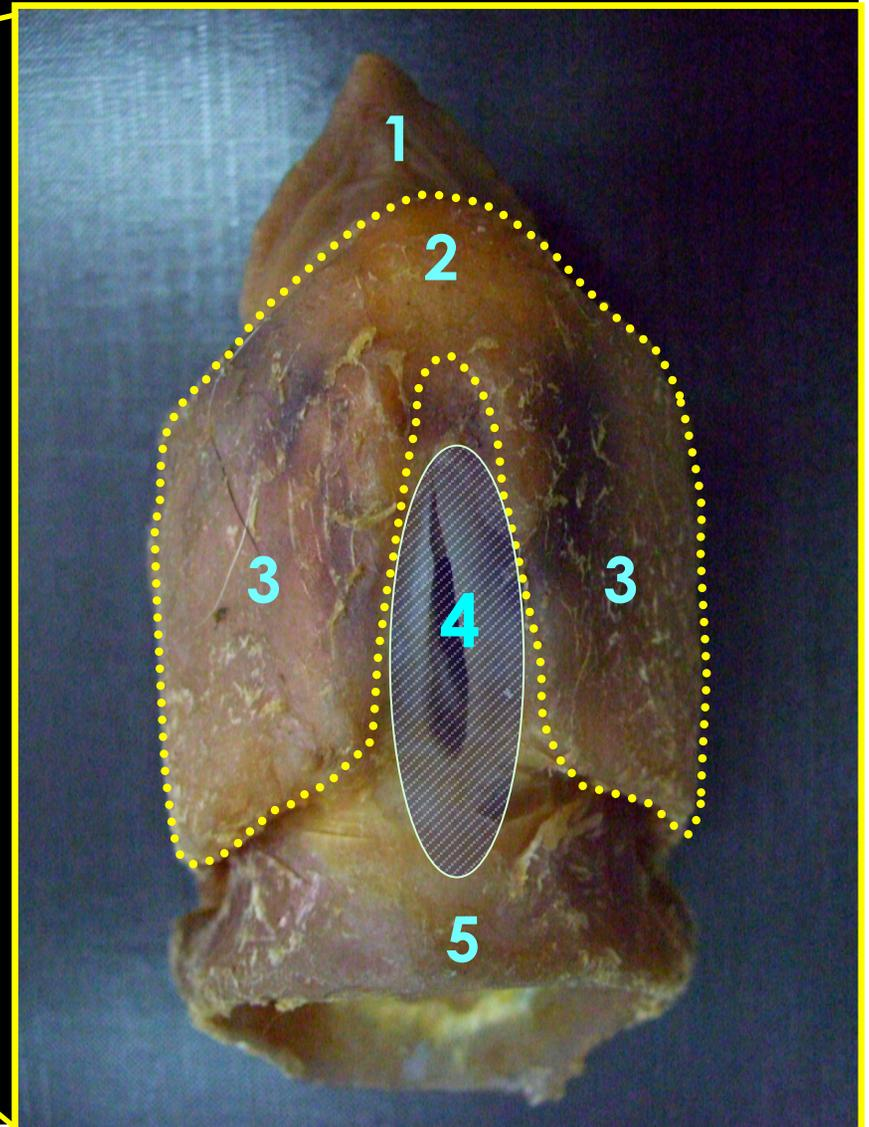

1. Cartílago epiglottis.
2. Prominencia laríngea.
3. Cartílago tiroides (lámina).
4. Ligamento cricotiroideo (cortado).
5. Arco del cartílago cricoides.

Cartílagos laríngeos del equino
(*Cartilagine laryngis*)

Cartílago cricoides

Vista dorsal

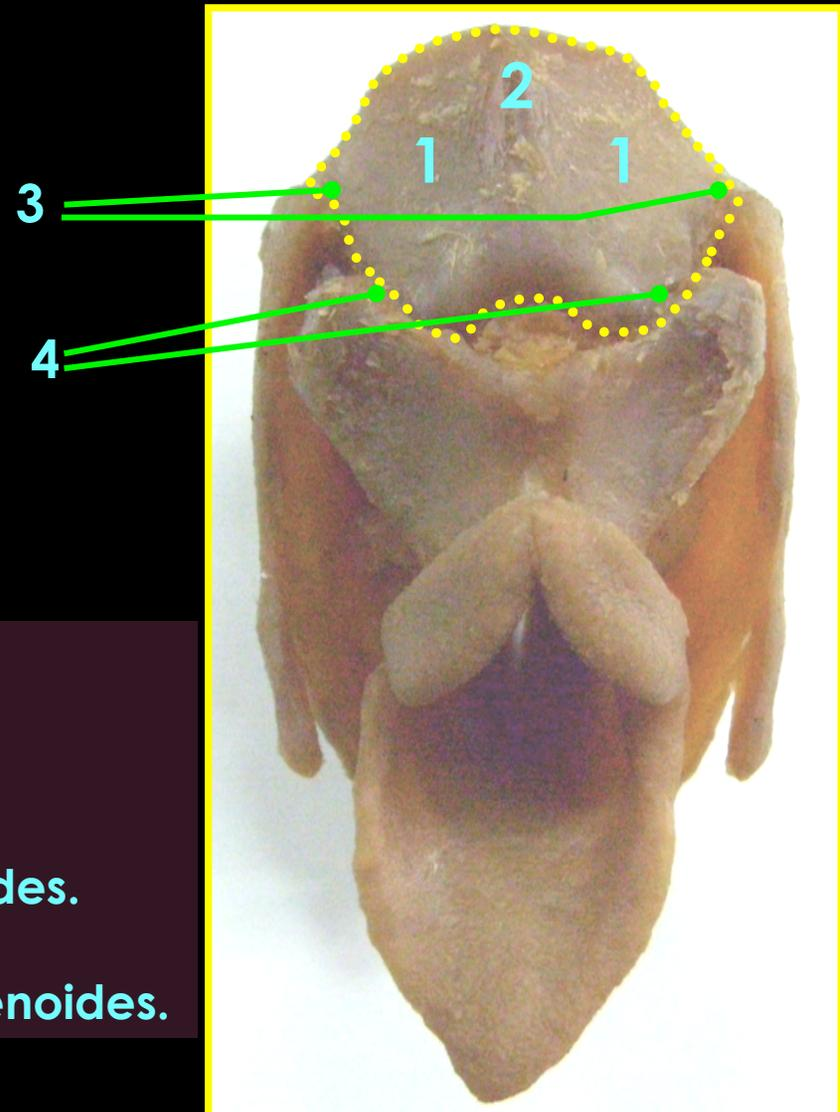

1. Lámina del cartílago cricoides.
2. Cresta mediana.
3. Proceso articular para el cartílago tiroides.
4. Proceso articular para el cartílago aritenoides.

Cartílagos laríngeos del equino
(Cartilagine laryngis)

Cartílago cricoides

Vista lateral izquierda

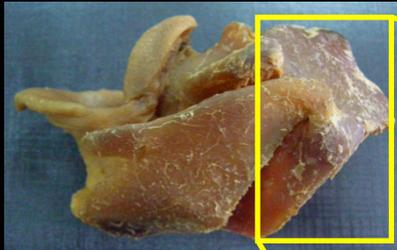

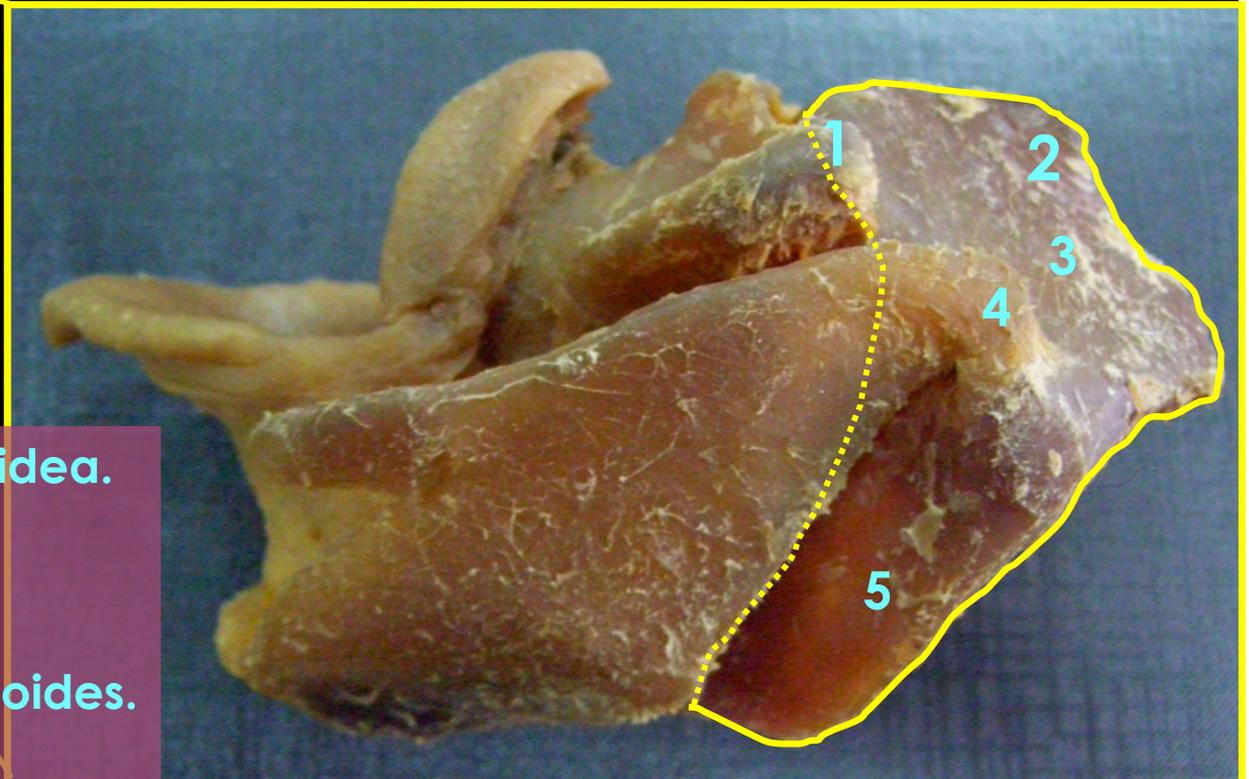

1. Articulación cricoaritenoides.
2. Cresta mediana.
3. Lámina del cartílago cricoides.
4. Articulación cricotiroidea.
5. Arco del cartílago cricoides.

Cartílagos laríngeos del equino (*Cartilagine laryngis*)



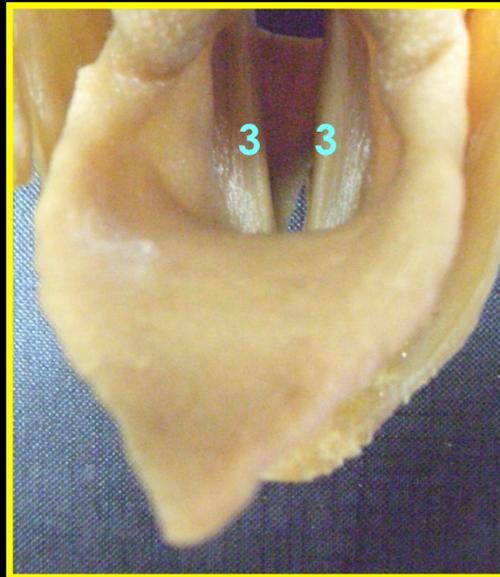

Vista rostral



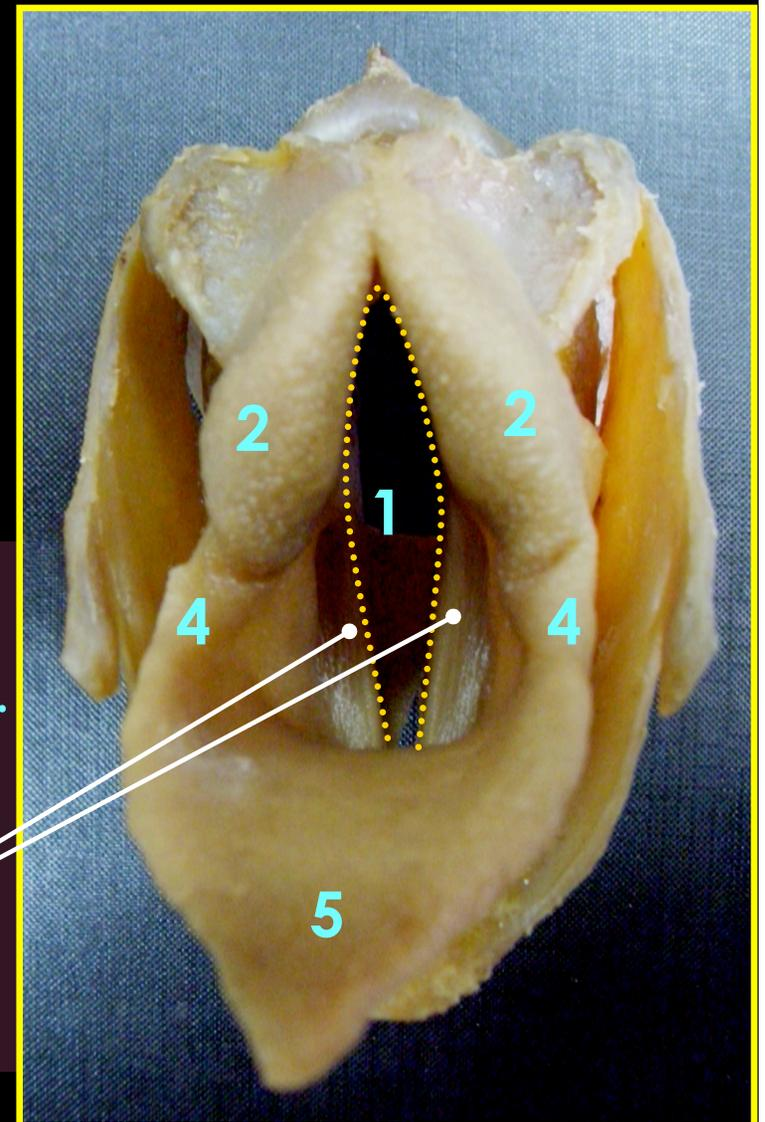

1. Hendidura de la glotis (*Rima glottidis*).
2. Proceso corniculada del cartílago aritenoides.
3. Pliegue vocal.
4. Pliegue aritenoepiglótico.
5. Cartílago epiglotis.

Cartílagos laríngeos del equino
(Cartilagine laryngis)

Vista dorsolateral



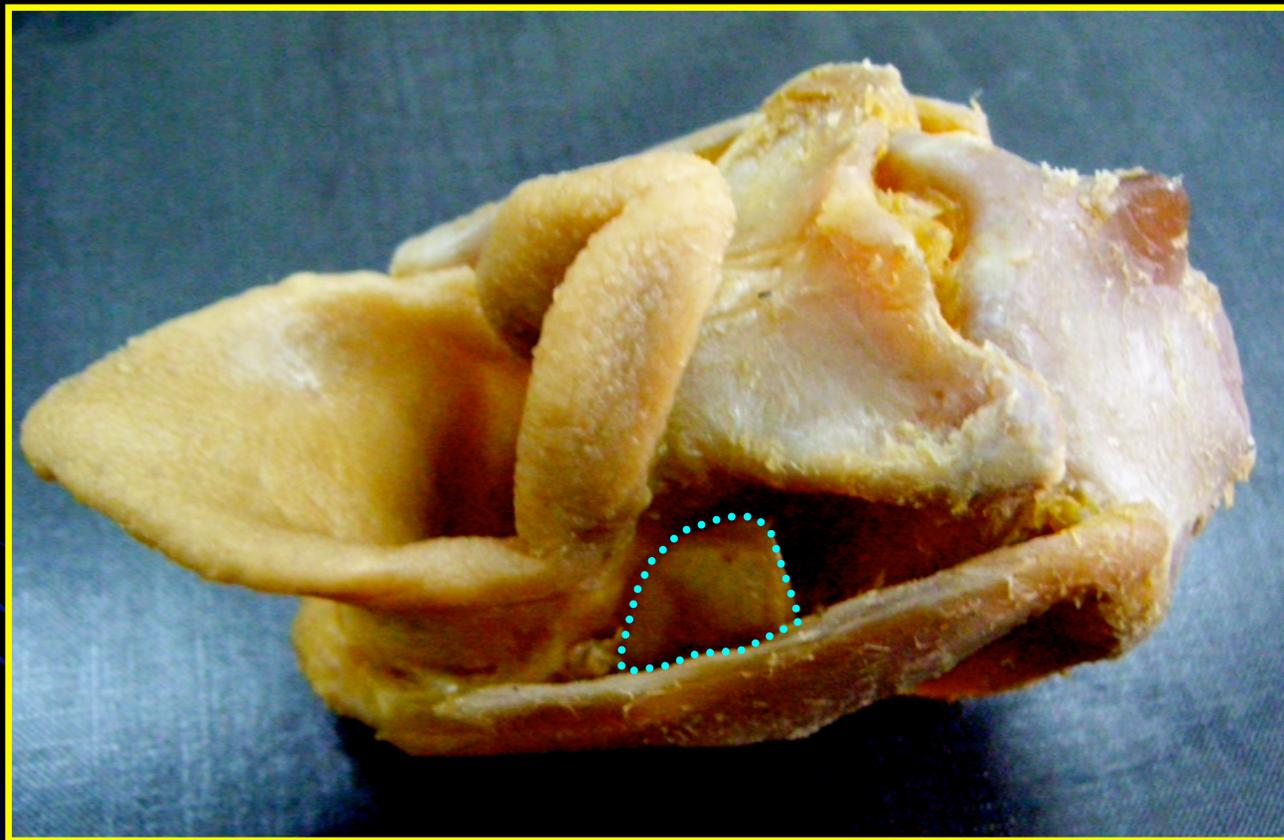

Área donde se ubica el ventrículo laríngeo